Opis przypadku nr 1:

Kobieta 81-lat zgłosiła się do lekarze POZ z powodu nawracających omdleń, zasłabnięć i zawrotów głowy. Pacjentka obciążona kardiologiczne - w 2015r. przeszła udar niedokrwieny mózgu, w 2018r. zawał serca STEMI ściany przedniej. W badaniach przedmiotowym, laboratoryjnych nie stwierdzono istotnych nieprawidłowości. Chorej wykonano ekg metodą Holtera, które przesłano do naszego Centrum Telemedycznego. W 24- godzinnej rejestracji ekg bradykardia zatokowa obejmowała 78% czasu rejestracji - głównie w godz. 18:00 - 10:00 - z zarejestrowanymi (również sporadycznie w ciągu dnia) ok. 380 pauzami >2 sek. (w tym 14-ma >2,5 sek. - rycina 1,2,3) - z max. odstępem RR 6612 ms. o godz. 6:10.

Rycina 1.

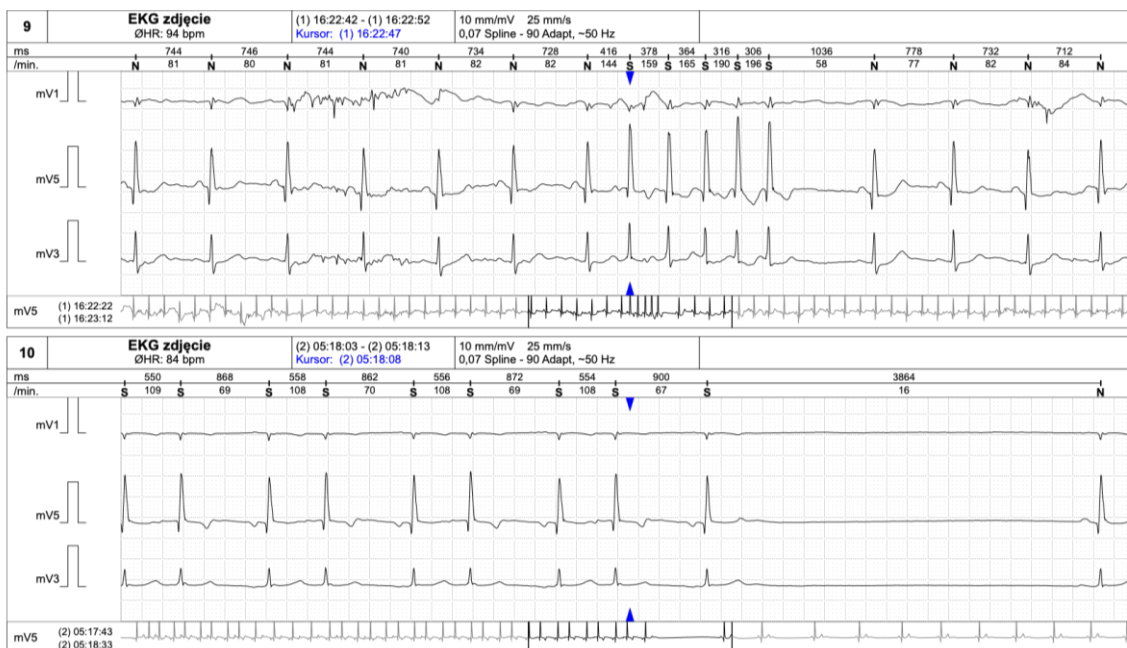

Rycina 2.



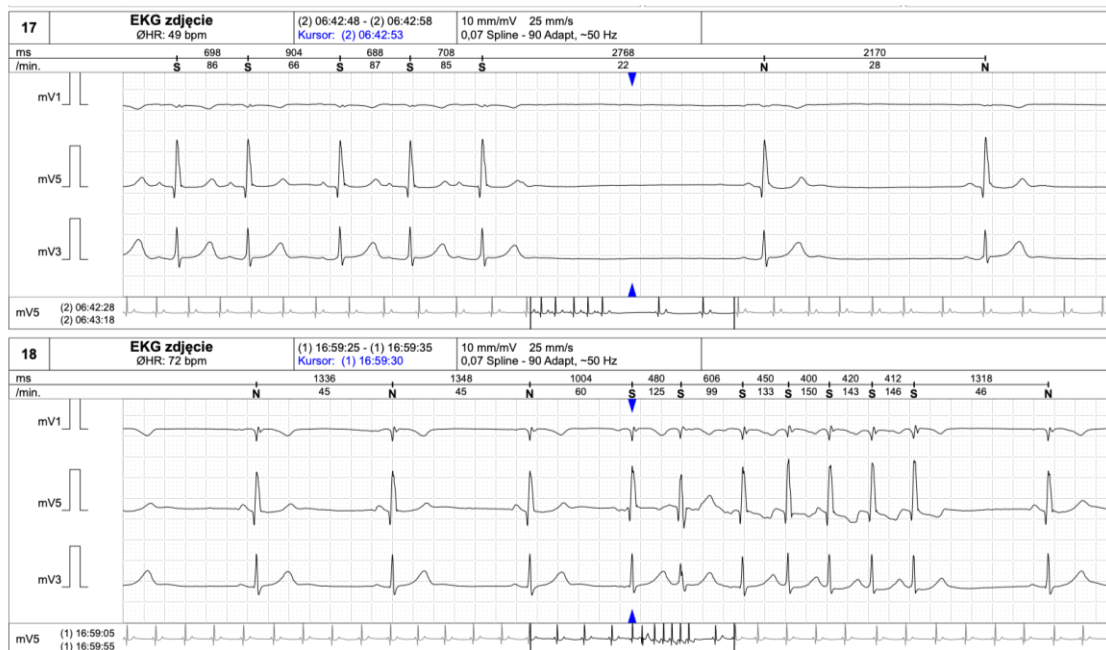

Zarejestrowany dla: Marii Konopnickiej 2C, Dęblin,

BTL CardioPoint 2.32.38495.0, DIAG 3.1.1.0, BTL-08 Holter 08AE00033172 Badanie holtera Strc



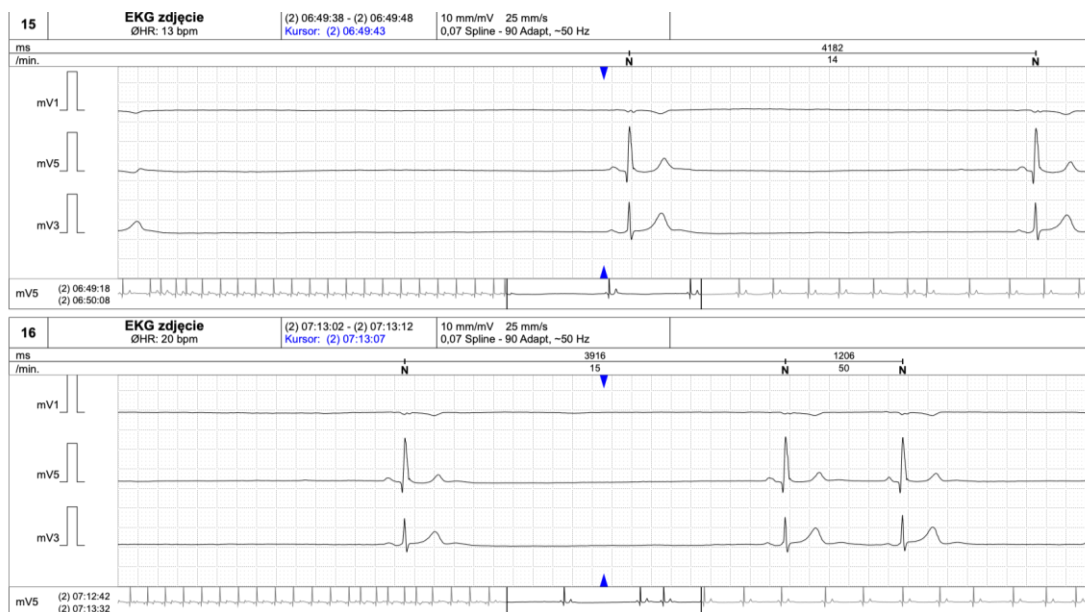

Zarejestrowany dla: Marii Konopnickiej 2C, Dęblin,

BTL CardioPoint 2.32.38495.0, DIAG 3.1.1.0, BTL-08 Holter 08AE00033172 Badanie holtera Strona: 8

Rycina 3.

W trybie pilnym Lekarz z Centrum Cardio-Lead skontaktował się z Ośrodkiem zlecającym badanie (wykonano „telefon ratunkowy”) i chorą skierowano do Oddziału Kardiologii, gdzie wszczepiono jej układ stymulujący serce.